経絡経穴概論 井穴と解剖(皮枝)



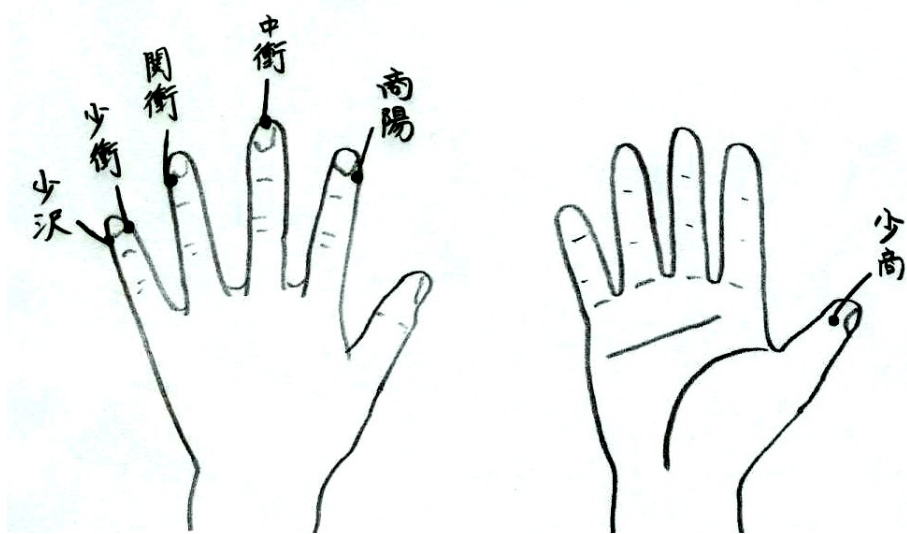

所属	経穴	五俞穴	取穴	解剖(皮枝)
1. 手の太陰肺経	少商	井木穴	母指橈側	橈骨神経浅枝
2. 手の陽明大腸経	商陽	井金穴	示指橈側	正中神経
5. 手の少陰心経	少衝	井木穴	小指橈側	尺骨神経
6. 手の太陽小腸経	少沢	井金穴	小指尺側	尺骨神経
9. 手の厥陰心包経	中衝	井木穴	中指中央	正中神経
10. 手の少陽三焦経	関衝	井金穴	薬指尺側	尺骨神経



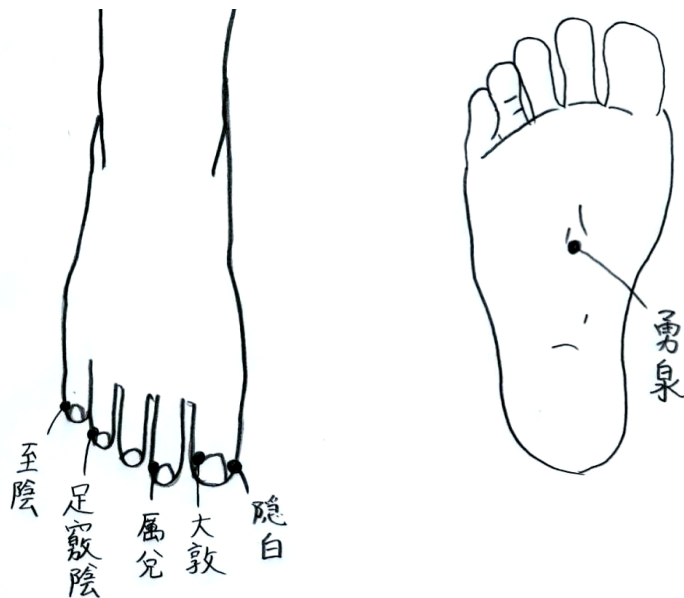

所属	経穴	五俞穴	取穴	解剖(皮枝)
3. 足の陽明胃経	厲兌	井金穴	第2趾外側	浅腓骨神経
4. 足の太陰脾経	隠白	井木穴	母趾内側	浅腓骨神経
7. 足の太陽膀胱経	至陰	井金穴	第5趾外側	外側足底神経
8. 足の少陰腎経	湧泉	井木穴	足底最陥凹部	内側足底神経
11. 足の少陽胆経	足竅陰	井金穴	第4趾外側	浅腓骨神経
12. 足の厥陰肝経	大敦	井木穴	母趾外側	深腓骨神経